

## Lengua Negra Velloso.

Rogel-Vence M., González-Ruiz L., García-Arpa M., Sánchez-Caminero M.P.  
*Servicio de Dermatología, GAI-CR.*

---

**Palabras clave:** Lengua — candida glabrata — tabaco — lengua vellosa

**Keywords:** Tongue — candida glabrata — tobacco — hairy tongue

Correspondencia: mrogelvence@gmail.com

---

Paciente varón de 84 años que acudió a nuestras consultas por la aparición de una mancha asintomática en la lengua de varios meses de evolución. Exfumador y bebedor ocasional, no refería otros antecedentes de interés ni medicación habitual. A la exploración presentaba una extensa placa negruzca en dorso lingual (Fig. 1) bien delimitada y de aspecto vellosa (Fig. 2) Ante la sospecha clínica se tomó cultivo para hongos y bacterias y se pautó tratamiento tópico con ácido retinóico 0,1% y adecuada higiene bucal. En el cultivo realizado se observó crecimiento de múltiples colonias de *candida glabrata*, levadura oportunista habitualmente

sensible a derivados poliénicos, por lo que se añadieron enjuagues con nistatina tópica al tratamiento con buena evolución.

La lengua negra vellosa es una patología benigna relacionada entre otros con el tabaco, fármacos como antibióticos o antipsicóticos, infección por VIH o procesos oncológicos. Será recomendable descartar sobreinfección por microorganismos con la toma de cultivo de la superficie lingual. El tratamiento se basa en una correcta higiene bucal modificando factores predisponentes, pudiendo añadir queratolíticos tópicos o antimicrobianos según el caso.



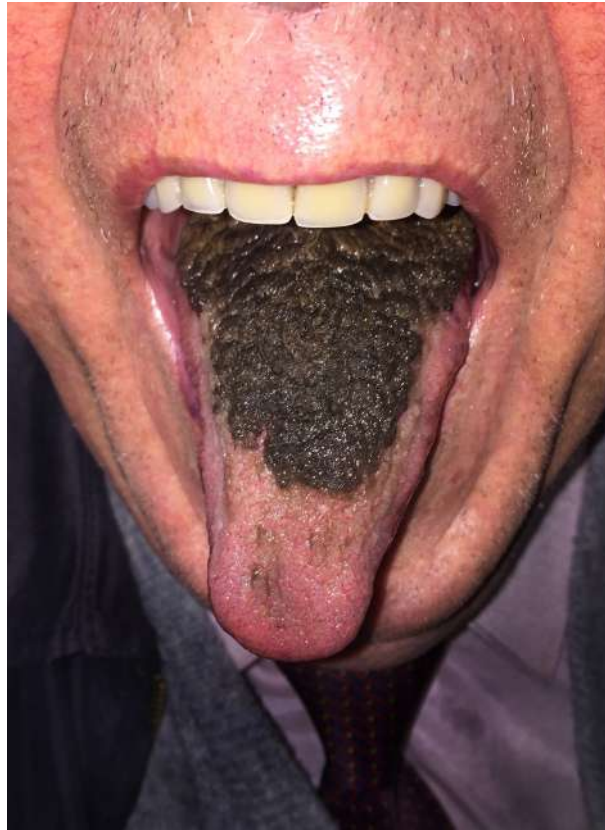

**Figura 1:** Placa negruzca de aspecto velloso que abarcaba gran parte del dorso lingual.



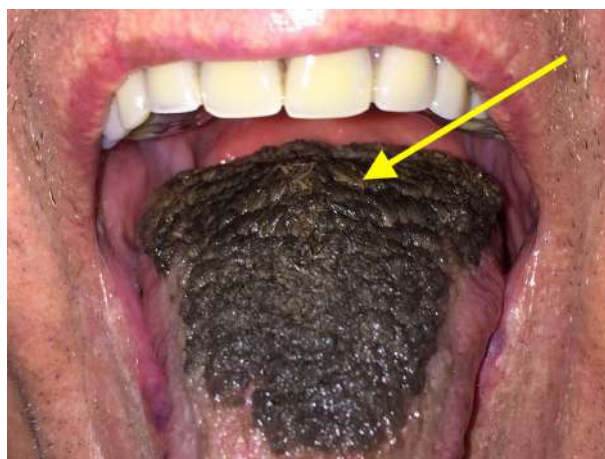

**Figura 2:** A mayor aumento puede observarse la hipertrofia de las papilas filiformes del dorso lingual (flecha).